

● 重点关注

新疆“拆弹”新闻引央视报道

医师报讯（融媒体记者 张玉辉）8月13日，CCTV-4 中文国际频道《中国新闻》栏目记者前往新疆医科大学附属肿瘤医院对医疗团队及患者进行专访，并报道《一患者11.9公斤巨型恶性肿瘤被成功切除》；同期，乌鲁木齐广播电视台、央视新闻等主流媒体也相继对此进行了报道。

8月1日，《52岁有颗24斤的肿瘤，新疆肿瘤医院“拆弹专家”欧江华教授团队真是不可思议！》的新闻在《医师报》

官方微信、报纸首发。

去年9月，患者余女士发现，右乳处有一馒头大小的肿块。发现病情后，一开始患者使用了一些偏方，到今年3月，肿块越来越大，不到半年就长得比篮球还大。她与家属多方求诊，都未找到有效的治疗方法。余女士抱着最后一线希望，来到了新疆医科大学肿瘤医院。

在新疆医科大学肿瘤医院乳腺外科二病区科主任欧江华门诊，做完检查后。欧江华告诉她，“从CT上看，肿块病史长达

一年，最大直径甚至比整个身体的横径都大，在我们多年的行医经历中，未见过如此大的肿瘤！”

一颗重达11.9公斤的巨型肿瘤，是余女士体重的1/4，相当于一只小羊羔重量的肿瘤长在右乳处，10个月以来，余女士一闭眼就仿佛泰山压在胸口，喘不过气来。

手术前期，欧江华教授团队从心理上鼓劲打气，到营养补充、贫血治疗，再到精心确定手术方案，以确保手术万无一失。

7月26日，新疆肿瘤医院“拆弹专家”欧江华教授和团队经过近2小时奋战成功切除了这个肿瘤，这也是西北地区首次完成这么巨大的肿瘤手术，这背后彰显着欧江华教授及其团队的技术与担当。

8月17日，时隔半个多月，《医师报》记者联系了患者余女士及其家属，对患者近期状况进行回访。患者表示，“手术后一身轻松，原来无法放下的双手终于能像个正常人一样放下来了，饮



食正常了，也能踏实睡觉了，没有出现任何不适感。目前正在恢复中，会继续配合医生进行后续康复治疗，我对未来的人生充满憧憬。”

余女士的丈夫说：“是欧江华教授团队精湛的技术和仁心，让我们全家重燃希望之光。也给了我们这个家庭第二次生命！”

● 医院新闻

《心外纪事》
医学纪录片上映

医师报讯（融媒体记者 欣闻）如果一台择期手术有20%机率失败，作为患者，你是否会将自己的安危托付给医生？如果一台手术仅有八成的成功率，作为医生，你是否还有勇气顶着压力、冒着风险去挑战完成？8月15日，为庆祝即将到来的第四个中国医师节，“同心共筑 医者担当”主题活动暨北京大学首部观察型医纪纪录片《心外纪事》交流会在京举行。

作为一部“高危病例治疗全纪录”的纪录长片，该片真实完整纪录了在临床治疗过程中，面对一例高危手术病例，医生群体如何从患者立场出发，充分讨论并勇于挑战高难度手术、最终取得成功的故事。

纪录片主人公代表北医三院心外科主任凌云鹏说：“心外科经常要面对一些非常危重的病例。即便外科医生技术高超、外科团队全力以赴，也会有手术的风险。有多少医生会操持这样高风险的手术？一定会有，而且很多，这是医者担当，是医生对社会责任的担当。”

北京大学常务副校长、医学部主任、第三医院院长乔杰院士表示，《心外纪事》以小见大地呈现了医务工作中最真实的一面，让社会大众看到医患互相信任、互相理解的真情实感。

中国医师协会副会长杨民表示，该纪录片展现中国医师风貌，推进社会医患和谐，让高超的医术、高尚的医德、高贵的操守可感可知、可亲可敬、可学可为。

● 医师报·理事会

邢台市人民医院
获批2021 省级新生儿保健特色专科建设单位

医师报讯（融媒体记者 欣闻）日前，邢台市人民医院获批成为2021年省级新生儿保健特色专科建设单位和2021 省级孕产期保健特色专科建设单位。

同时，作为邢台市新生儿危重症救治中心，该院持续改进新生儿保健工作，使高危儿随访门诊标准化，减少早产儿及危重新生儿致残率、减轻其家庭负担。

● 短消息

新冠肺炎确诊孕妇顺利生产三胞胎

医师报讯（融媒体记者 欣闻）据云南省卫生健康委员会消息，8月11日，德宏傣族景颇族自治州瑞丽市新冠肺炎确诊孕妇张女士在定点医院隔离区顺利诞下三胞胎男婴。

“已经对三个新生儿进行一系列检查，目前生命体征稳定。”专班成员、昆明医科大学第一附属医院儿科副主任医师段江表示，下一步将对新生儿建立喂养机制、维持呼吸稳定、促进生长发育等。

● 图片新闻

“拆弹与重建”



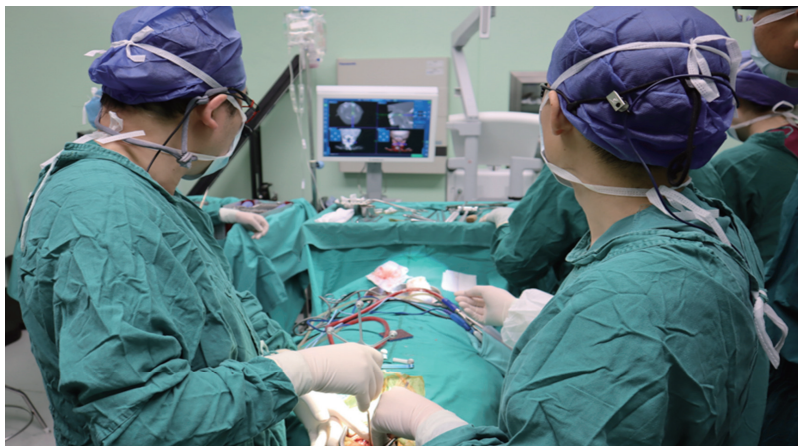

5岁女孩小洁患有罕见的寰枢椎脊索瘤，巨大的肿瘤将患儿的颈髓、椎动脉及颈神经根“捆绑”在一起，在生命禁区中摘除肿瘤，术中一旦出现损伤将导致难以控制的大出血、脑干梗死、高位瘫痪甚至死亡。

此前国内尚无如此低龄的类似病例，面对医学极限所划下的生死线，日前，海军军医大学第二附属医院（上海长征医院）骨肿瘤中心肖建如团队勇闯生命禁区，为小洁实施了世界首例经上颈段椎动脉U形区入路寰枢椎肿瘤精准切除与重建术；二期经颌下入路成功安装自主研发的儿童3D打印人工寰枢椎复合假体。日前患儿已顺利出院。

图 / 文 上海长征医院 王根华

